

暗瘡點分類？

非炎性

炎性



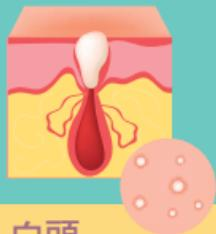

白頭
(whiteheads)

毛囊口被變厚的角質層堵塞，皮脂被包裹在皮膚內而不能被排出；形成白色或接近膚色，沒有紅腫、痛癢的凸起物。



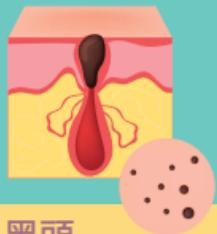

黑頭
(blackheads)

白頭隨新陳代謝到達皮膚表面，接觸空氣後會產生氧化作用而變成黑色並堆積在毛囊開口處，最後與空氣中的塵垢混合而形成。



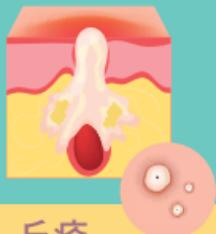

丘疹
(papules)

紅色凸起、沒有膿頭，發炎中的粉刺。



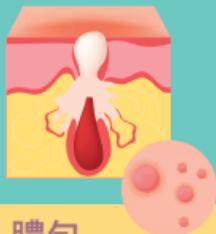

膿包
(pustules)

有明顯可見的膿頭，在發炎狀態的粉刺。



結節
(nodules)

生長在皮膚的深處，紅腫，並有膿液的，觸摸時患者會感到疼痛。



囊腫
(cysts)

跟結節相類似，但體積更大，囊腫內充滿膿液。